

STR. GENERAL BASTAN NR.2bis

RAPORT DE AUTOPSIE MEDICO-LEGALA

Subsemnatul, Dr. Ionescu Dănuț-medic spec.legist în cadrul S.M.L.Buzău, avînd în vedere adresa nr.P/41764/22.04.1997 emisă de Poliția Municipiului Buzău-Biroul Judiciar, m-am deplasat în ziua de 23.04.1997 la Merga Buzău, unde am procedat la autopsierea cadaverului PREDĂ SIMONA de 19 ani, domiciliată în jud.Buzău, Mun.Buzău, str. Broșteni, Bl.B4, ap.12, care a decedat în ziua de 20.04.1997, în râul Buzău, de raza Mun.Buzău și am constatat următoarele:

I. ISTORIC:

Din datele furnizate de organele de anchetă rezultă că născută PREDĂ SIMONA de 19 ani, fiica lui Ion și Tudora, născută la 24.02.1978, cu ultimul domiciliu în Mun.Buzău, str.Broșteni, Bl.B4, ap.12 în ziua de 20.04.1997, în jurul orei 19,30, a fost găsită moartă în râul Buzău, de raza cor.Vadu Bașii.

Din cercetări rezultă că s-ar fi aruncat în apă de pe podul Mărăcineni și apoi ar fi fost dusă de apă spre locul unde a fost găsită.

II. CONSTATARI LA AUTOPSIE:A. EXAMEN EXTERN:

Cadavrul este al unei persoane de sex feminin, în vîrstă de 19 ani, cu talia de 1,63cm-țesutul musculo-adipos bine dezvoltat.

1. Semnele morții reale: Lividități de culoare violacee dispuse pe părțile declive dorsale, stadiul de imbibiție, rigiditate pe cale de dispariție, semne de exteriorizare a putrefacției nu prezintă.

2. Semne de violență:

-Escoriații de 1/0,5cm la 5,5/5cm pe față, genunchi, fețele dorsale ambele mîini, reg. sub mandibulară dreaptă.

-Plagă contuză de 0,8cm 1/3 posterioară regiunea parietală stîngă.

3. Semne de tratament medical: nu prezintă.

4. Semne diverse: cianoza extremităților, urme de nisip pe can, mîini, îmbrăcăminte, urme de spumă albicioasă la nas.

B. EXAMEN INTERN:

1. CAPUL: Tesuturile moi pericraniene: roz-gălbui, cu plaga descrisă și infiltrate sanghine în regiunea frontală, regiunea temporală dreaptă și regiunea parietală stîngă.

Oasele craniului: întregre, cu grosimi între 0,2-0,5cm, la nivelul liniei fierăstruie a calotei.

Dura mater: integră, alb-sidefie.

Lentomeningele: lucios, transparent.

Vasele de la baza creierului: uniform calibrate.

Suprafața creierului: nemodificată.

Creier, cerebel, puncte, bulb: pe secțiune se văd formațiuni punctiforme roșii, care dispar la spălare (stergere).

Ventriculii cerebrali: fără conținut patologic.

Gura: buzele: întregre, limba: pe secțiune de culoare roz-cafenie.

2. GITUL: părțile moi ale gitului: întregre, fără infuzate sanghine.

Laringele+osul hioid: întregre.

Faringele: conține nisip.

Tiroida: pe secțiune de culoare violacee.

Esofagul: întregre, fără conținut în lumen.

Căile respiratorii superioare: întregre, cu conținut de nisip în lumen.

3. TORACELE: peretele osos și muscular: întregre.

- Cavități pleurale:fără conținut patologic.
- plenrele:lucioase,transparente.
- la palpare păstrează amprentele degetelor,iar pe suprafață multiple ne te albastri difuze subpleurale,pe secțiune de culoare roz-vioacee,aspect omogen mat.
- pericardul:integr.
- Cordul:dimensiuni:12/10/5cm,cavitățile cordului:conțin sînge lichid
- Endocardul:lucios.
- miocardul:pe secțiune de culoare roz-cafenie,cu zone negricioase difuze și consistență diminuată.
- Vasele mari/Coronarele:cu intima netedă,lucioasă.

4.ABDOMENUL:Peritoneu:lucios,umed.

- Cavitate peritoneală:fără conținut patologic.
- Mezenterul:integr.
- Stomacul:integr,cu conținut gălbui-verzui,usor filant,cu miros de alcool.
- Intestinele:integre,cu conținut specific segmentelor.
- Ficatul:(1250g)integr,pe secțiune de culoare violacee,cu consistență păstrată.
- Pancreasul:pe secțiune de culoare gălbui,cu aspect lobulat.
- Splina:(120g)integră,pe secțiune de culoare violacee.
- Rinichii:(245g)integrii,pe secțiune de culoare violacee,cu aspect omogen.
- Vezica urinară:integră,fără conținut în cavitate.
- Organele genitale:externe/interne:corespunzătoare vârstei.Himen cu rupturi vechi la orele 6 și 9.

5.SCHELETUL:integr.

III.DIAGNOSTIC ANATOMO-PATOLOGIC MACROSCOPIC:

- Escoriații,plagă contuză.
- Infiltrate sanghine pericraniene.
- Conținut gastric cu miros de alcool.
- Conținut de nisip în căile respiratorii.
- Tulburări circulatorii miocardice.
- Stază și emfizem pulmonare.
- Pete Paltan.

IV.EXAMENE COMPLEMENTARE SOLICITATE:

S-au recoltat 2 flacoane cu sînge din cavitatea craniană pentru alcoolemie și grupă sanghină,1 borcan cu stomac + conținut,1 borcan cu tampoane cu secreție vaginală și 1 borcan cu tampoane cu secreție din rect.Conform buletinului de analiză nr.564/9.05.1997 rezultat a fost:sîngele recoltat de la cadavrul PREDA SIMONA:grup A (determinat prin metodele Beth-Vincent și Latex).Alcoolemia în sîngele recoltat de la cadavrul PREDA SIMONA este 0(V.buletin de analiză nr.694/c al Laboratorului de toxicologie).In conținutul gastric recoltat nu se găsesc urme de spermă/spermatozoizi absenți, reacția Florence negativă).Pe tampoanele cu secreție vaginală recoltată de la cadavrul PREDA SIMONA se găsesc urme de spermă(extrem de rare capete de spermatozoizi).Cantitatea de spermă a fost insuficientă pentru determinarea grupei).Pe tampoanele cu secreție anală recoltată de la cadavrul PREDA SIMONA nu se găsesc urme de spermă(spermatozoizi absenți,k reacția Florence negativă).

V.CONCLUZII:

- 1.Moartea nămită PREDA SIMONA a fost violentă.Ea poate data de la 20.04.1997.
- 2>S-a datorit asfixiei mecanice consecutivă submersiei.
- 3.Se-nele de violență(leziunile traumatica)constatate sînt minime s-au putut produce prin lovire de corpuri dure și n-au nici o contribuție la producerea decesului.
- 4.Presența spermei în secreția vaginală arată că moartea a întretinut raport sexual.

Proces verbal de arestare la fata locului

Anul 1991, luna aprilie, ziua 20 in comuna
Vadu Pasi, judetul Buzau.
Mr. Hureaga Nicolae din cadrul serviciului politie
criminale, Pht. maj. Coticiu Gheorghe seful Postului
de Politie Vadu Pasi, insotiti de Pht. Sava Cristiane
din cadrul serviciului criminalistic, specialist criminalistic
toti din cadrul Inspectoratului de Politie al Judetului
Buzau.

Azi data de mai sus am fost sesizati de Postul de
Politie Vadu Pasi, judetul Buzau, ca pe prundul
Judetului Buzau, la aproximativ 250 in aval de
podul C.F.R. si podul rutier de pe raza comunei
Vadu Pasi se afla un cadavru de sex feminin.

Avand in vedere cele sesizate ne-am deplasat la fata
locului unde in prezenta martorilor aistiti: ...
... de 33 ani fara ocupatie, domiciliat in com.
Cna Vadu Pasi, judetul Buzau si ... de
21 ani, de profesie barman la S.C. Vulturul S.A. din
comuna Vadu Pasi, domiciliat in comuna Vadu Pasi
Judetul Buzau, am constatat urmatoarele:

Pe prundul raului Buzau, la aproximativ 250 m.
de podurile C.F.R. si rutier in aval, apa intind
pe sub trei piroane ale podurilor pe doua brate

Organ de c.p.

G. M. Hureaga

Specialist

criminalistic

Stadul

criminel

cu un braț pe mijloc de 25 m cu apă în dreptul
cadavrului și unul în partea stângă cu o lățime
de apă în dreptul cadavrului de 12 m. Între
aceste brațe de apă curgătoare pământul are
în dreptul cadavrului o lățime de 21 m.

Cadavrul este de sex feminin cu vârstă de
aproximativ 16-21 ani, părul castaniu, tuns la
moldul umerilor, în picioare are ghițe de culoare
neagră cu fire mici și două rânduri de cătane
ciorapi suprae lastici de culoare crem, ciolote de
culoare albă, o rochie lungă de culoare neagră
cu nasturi pe piept și o haină de culoare gri.
Cadavrul prezintă lezioni în zona umerilor.
genunchi, ciorapi fiind rupți în aceste zone,
pe partea superioară a palmei prezintă leziuni
iar în partea dreaptă a gâtului, între barbie și
ureche prezintă două echimozes rotunde cu
diametrul de 1 cm, aflate la distanța de 5 cm
între ele.

Cadavrul a fost găsit într-o parte cu capul spre
moldul drept către aval și picioarele către mold
stâng, iar până la bătărea echipei operative în
spatele cadavrului s-a format o depunere de
aluvii cu înălțimea de 25 cm.

Până la bătărea echipei operative poziția cadavrului
a fost schimbata de Sora Iuliana elev clasa a IV-a
la Școala Ajutoare Buzău, domiciliat în
Buzău, cartier Borobanti II Bl. H10 ap. 14, care
se afla la perant cu alți copii Radu Ciprian,
Mădăre Ciprian, Pitic Marian, care au
înțeles cadavrul cu fata în sus, cu capul
în amonte și picioarele în aval. Cadavrul
avea hainele indicate către în spate până în
zona bătăreii și până înțeles către spate general.

Organi de c.p.
N. M. Vitej

Specialist
criminalist

Mattej
aristech

1.

Mironi aflați la pescuit au fost reținuți în
zona cadavrelor de Fieră Surmire de 33 ani
 din com. Vadu Pașii Județul Buzău, aflați
 și el la pescuit.

În ocazia cercetării la fata locului, au fost
 executate fotografii judiciare la lumină naturală
și artificiale ce vor fi anexat sub formă de
 planșe la prezentul proces verbal.

Cadavrul a fost depus la morga spitalului
 Județul Buzău, în vederea efectuării autopsiei.

Cercetarea la fata locului a început la
orele 19³⁰ și s-a terminat la orele 21⁰⁰.

Martori prezenti și persoanele participante au
au defăcut obiectivele cu privire la modul cum
 s-a efectuat cercetarea și cum au privit la cele
 consemnate în prezentul proces verbal.

Pentru care am încheiat prezentul proces verbal

Organ de c.p.
 1. Mr. 
  2. ?

Specie list
 criminalist

Martori
 prezenti.
 1.
 2.

?

?

124
MINISTERUL DE INTERNE
INSPECTORATUL DE POLITIE AL JUDETULUI
B U Z A U

BRIGADA POLITIEI JUDICIARE
Serviciul Criminalistic

PL A N S A F O T O G R A F I C A
=====

cu aspecte de la cercetarea la fața locului efectuată
în cauza privind moartea suspectă a lui PREDA SIMONA
din Buzău, ce a fost găsită pe albia râului Buzău în
data de 20.04.1997, în punctul "Pod Cale ferată Vadu
Pasii".



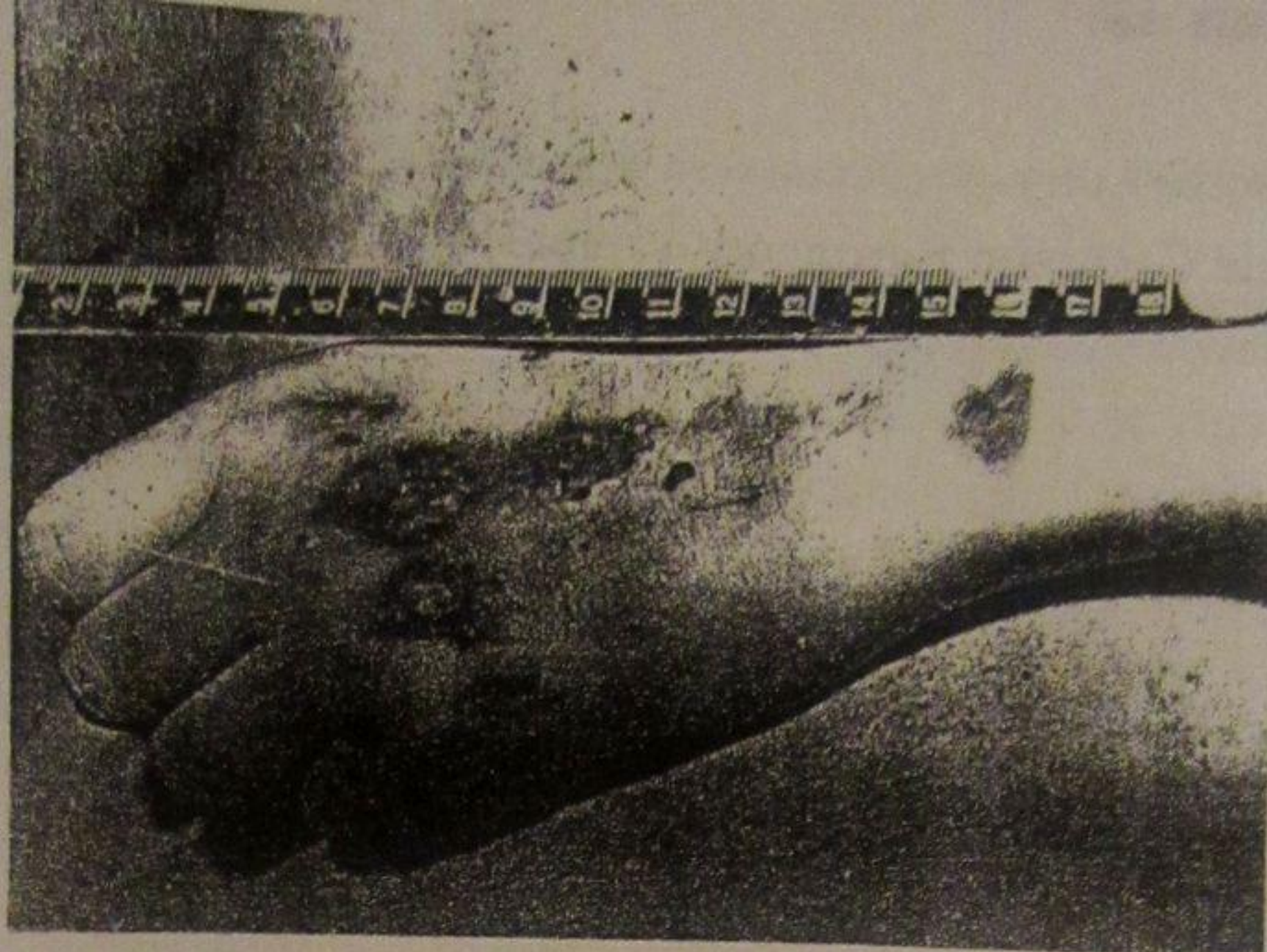

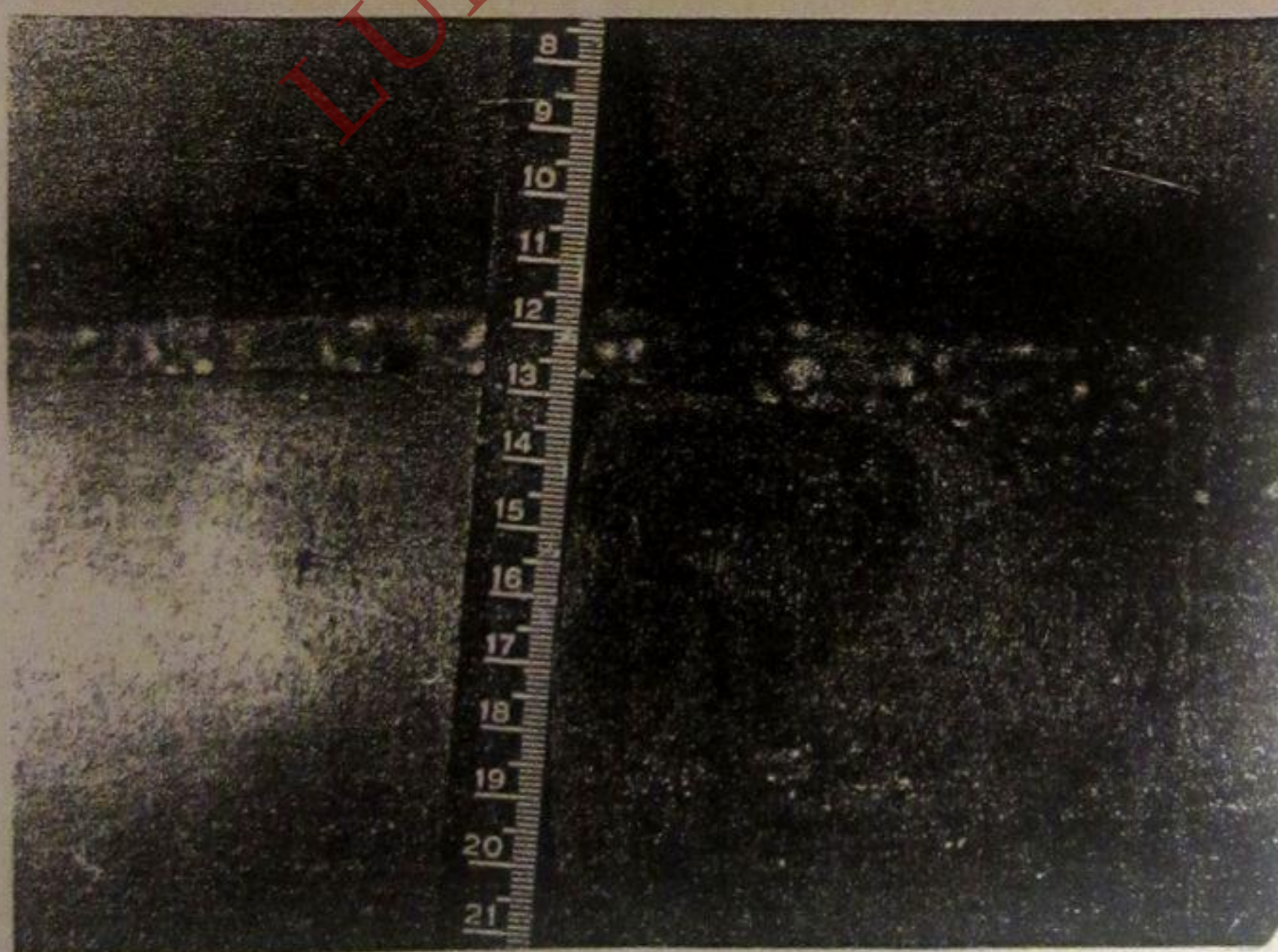

Foto 17, 18, 19.

Foto 20-27 corp, gât, mâini, pe genunchi.

Specialist, criminalist

[Handwritten signature]



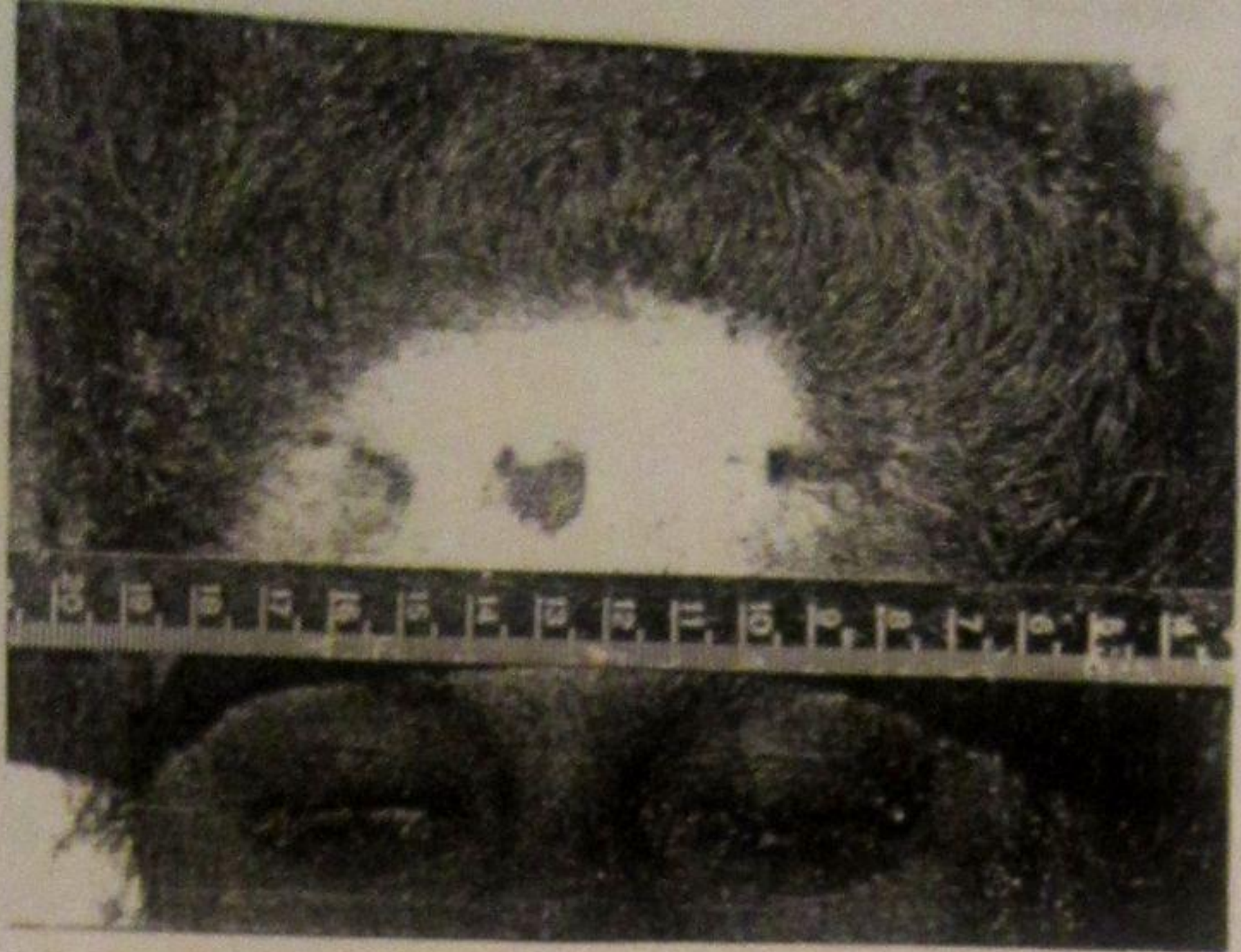

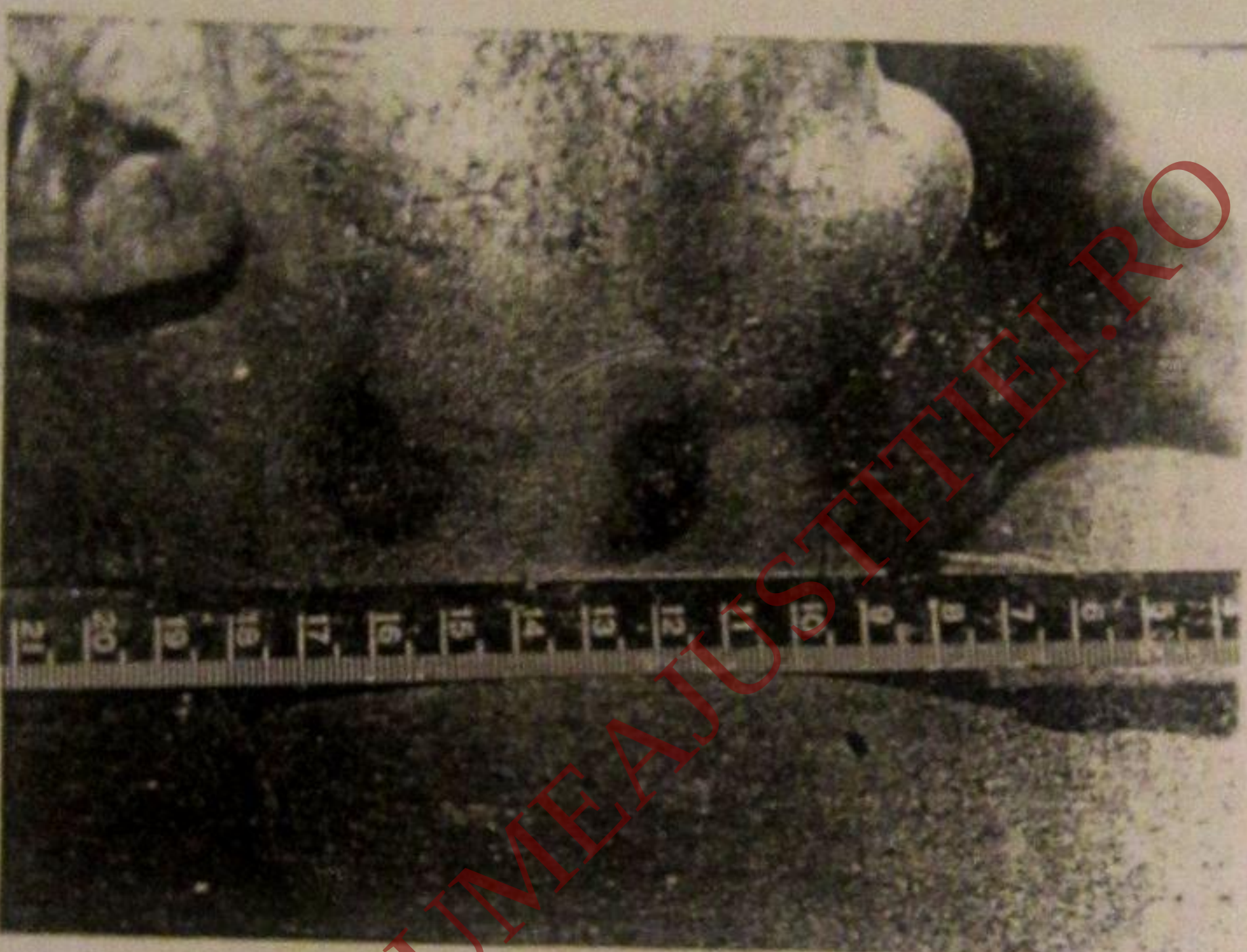

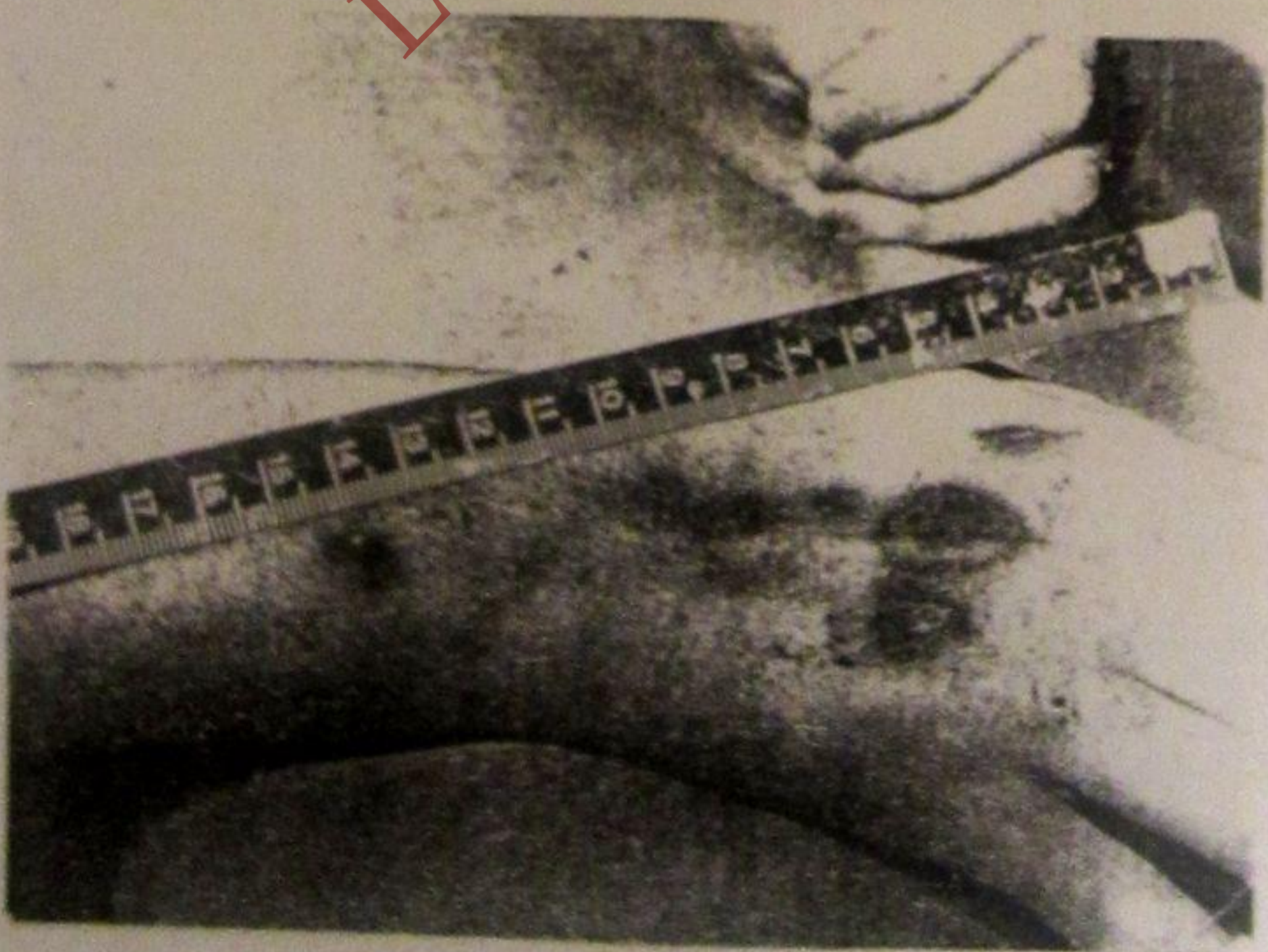

tel. 011 411 1111



Specialist criminalist

Plt. [Signature]

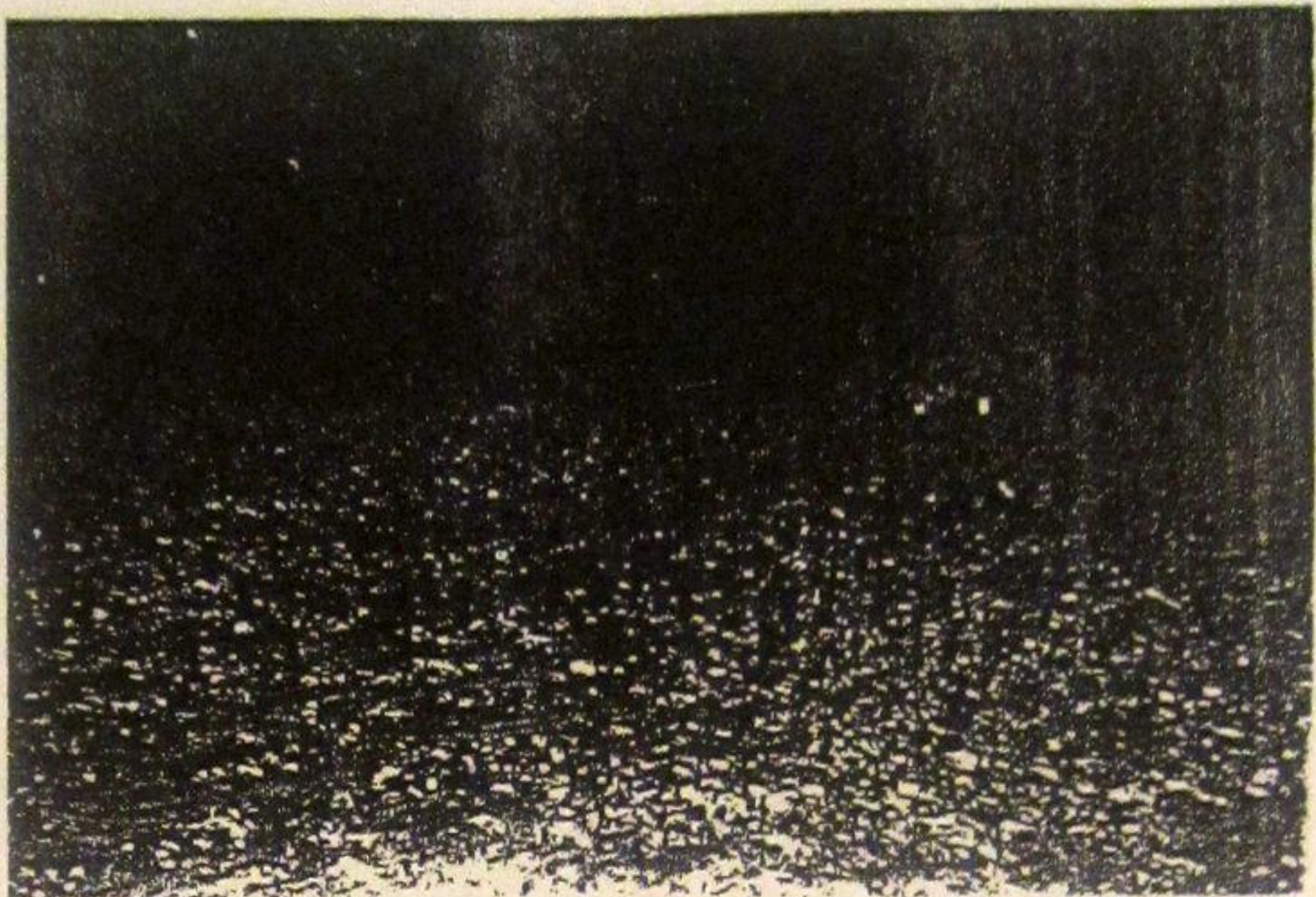

Foto 3.



Foto 4.

Foto 1-4 - Fotografii de orientare a locului unde a fost găsit cadavrul.

Specialist criminalist

PH S/Cat



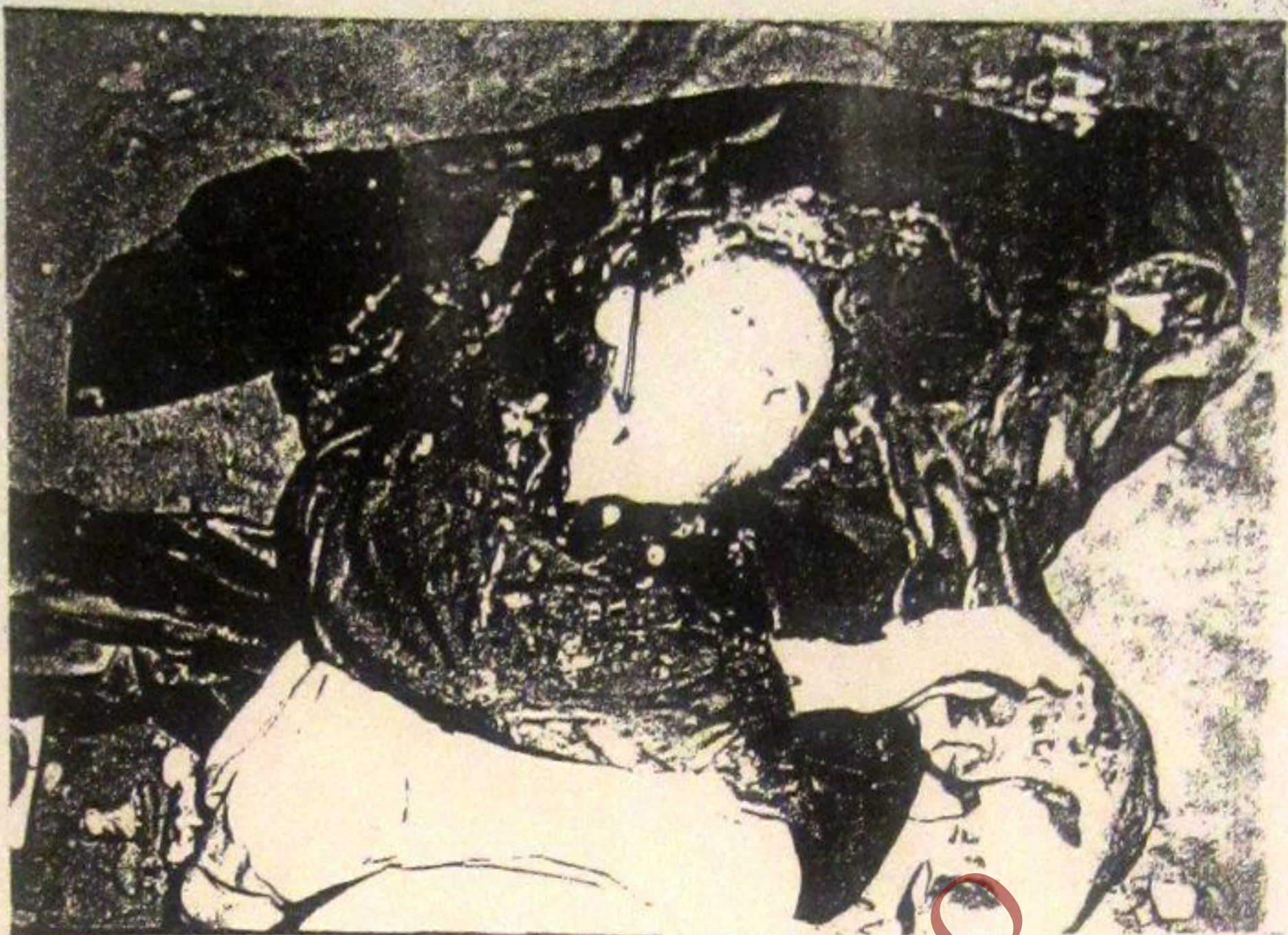

Foto 7.

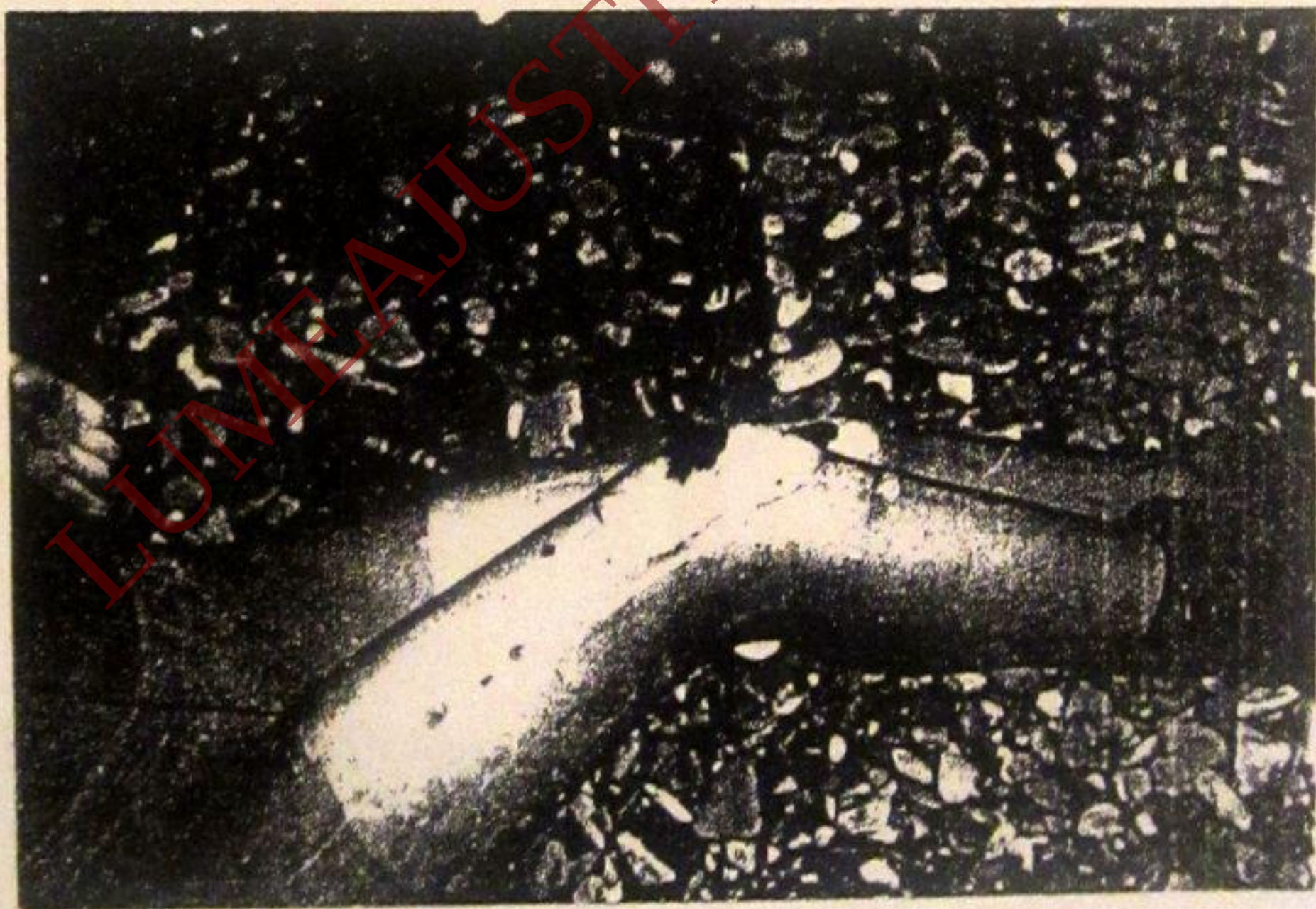

Foto 8.

Foto 5-8 - Cadavrul în poziția în care a fost găsit. Se indică echimoze descoperite în zona gâtului, între ureche și bărbie, și escoriații pe mână dreaptă și pe ambii genunchi.

Prezenta lucrare conține un nr. de 4 (patru) file.

SPECIALIST CRIMINALIST

Plt.,

Sava Cristian

24/11/2017





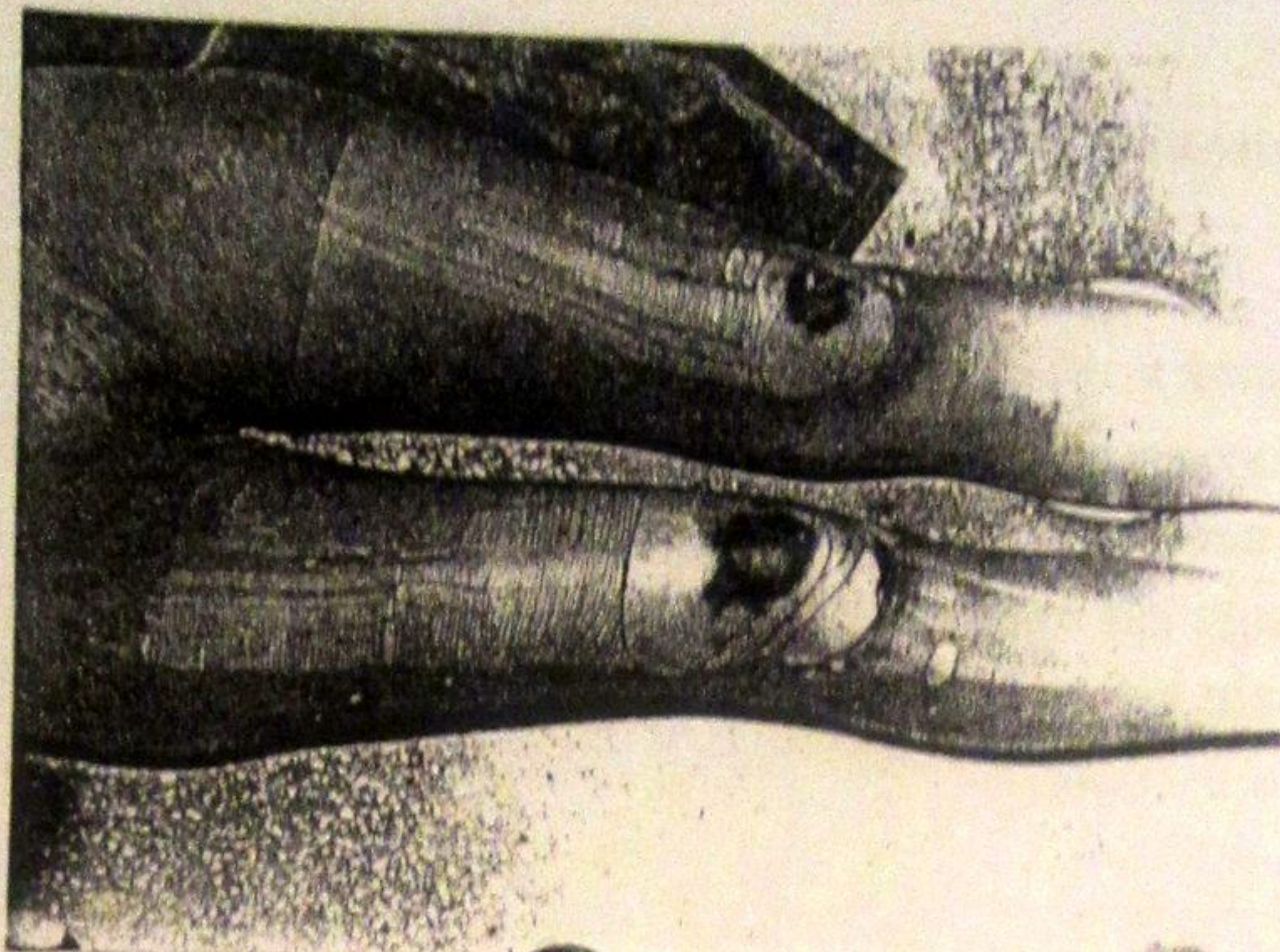

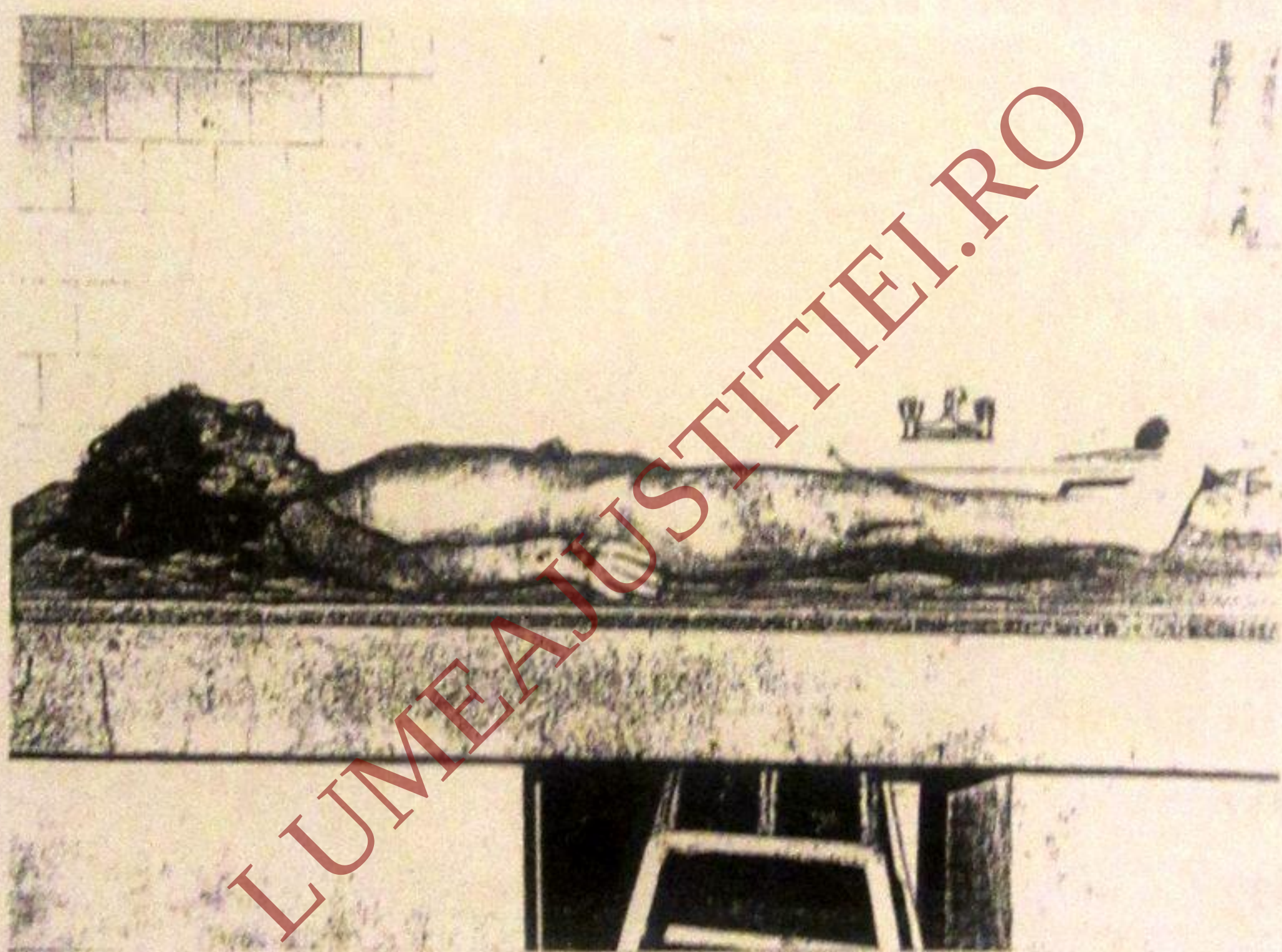

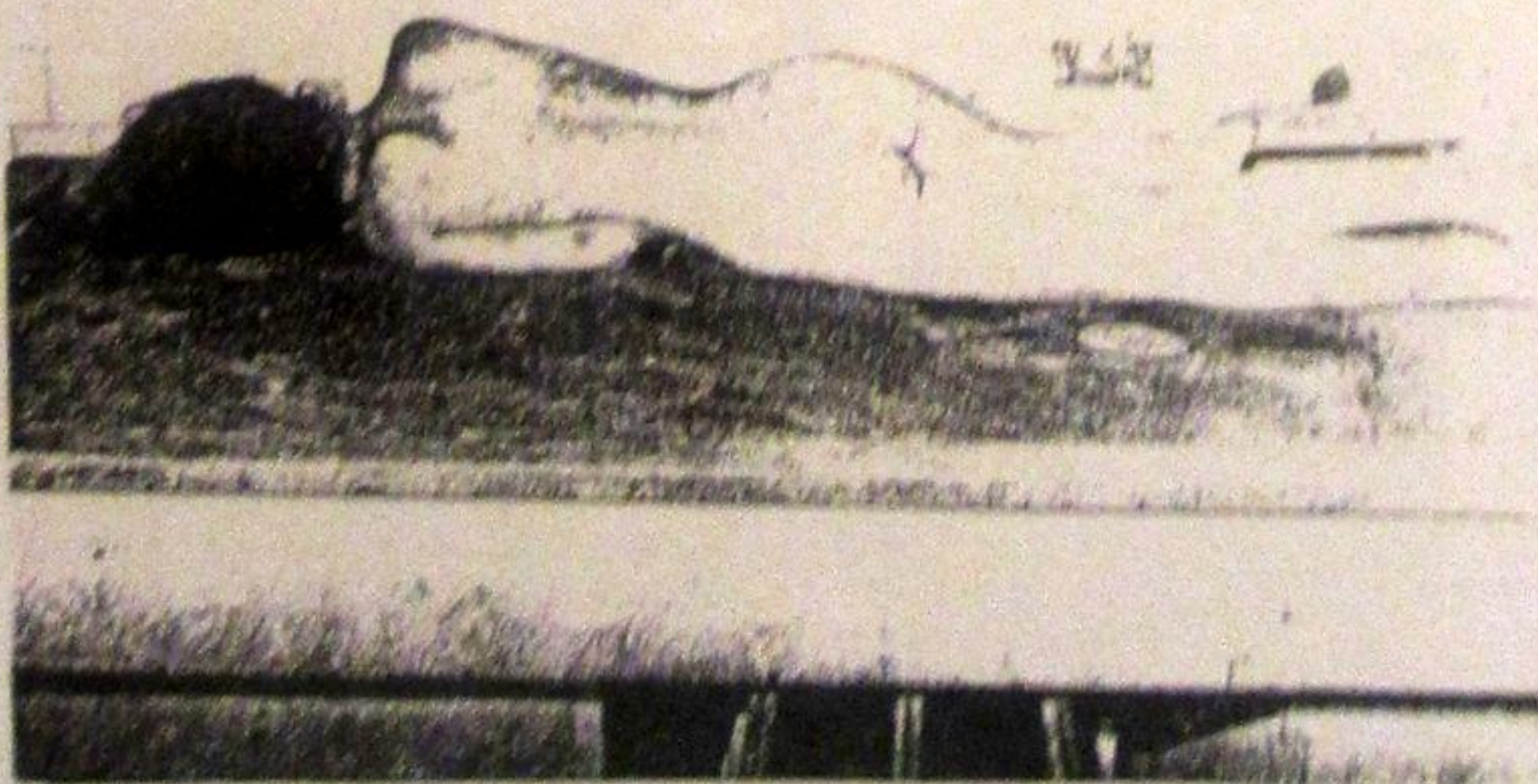

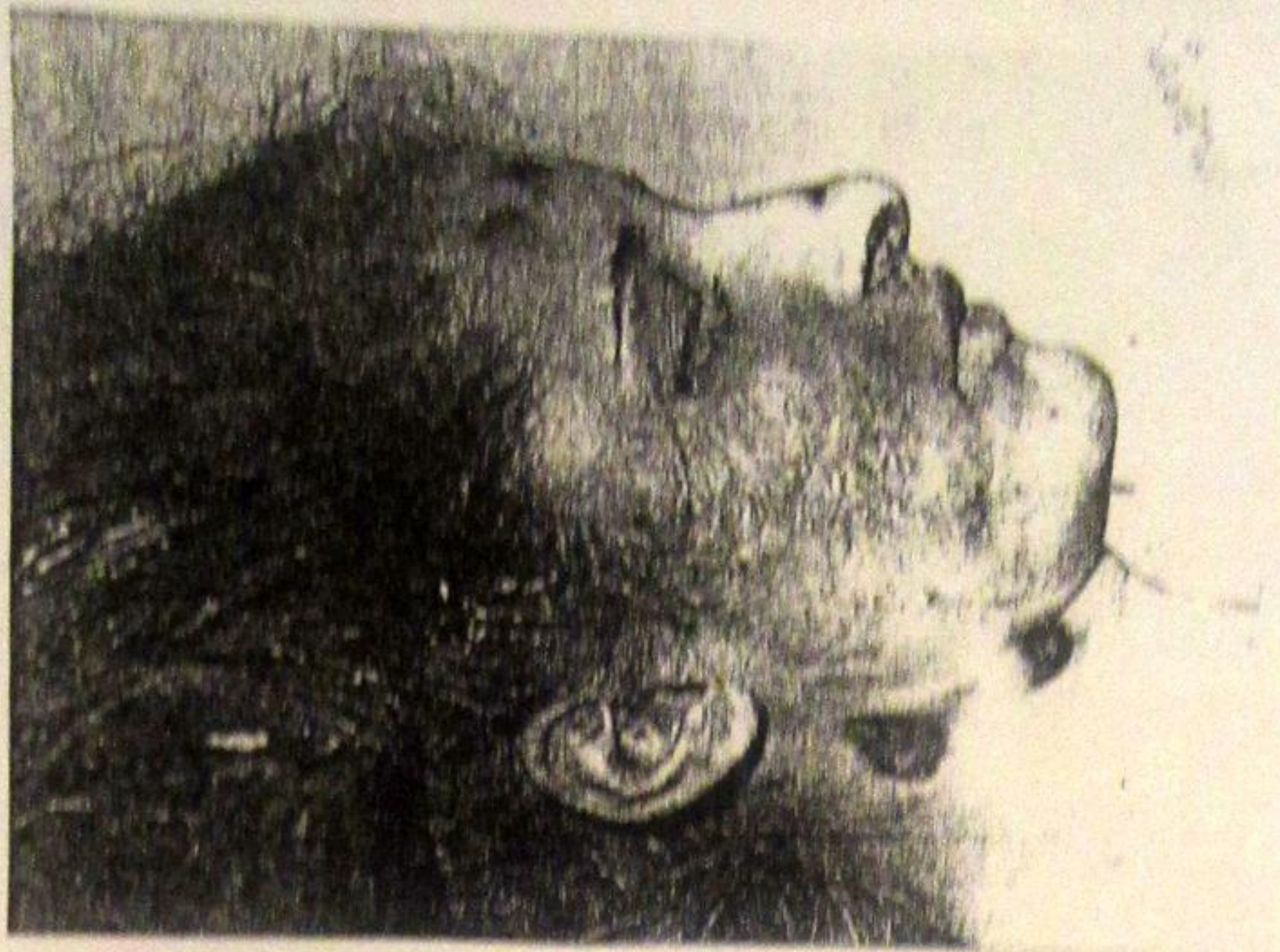

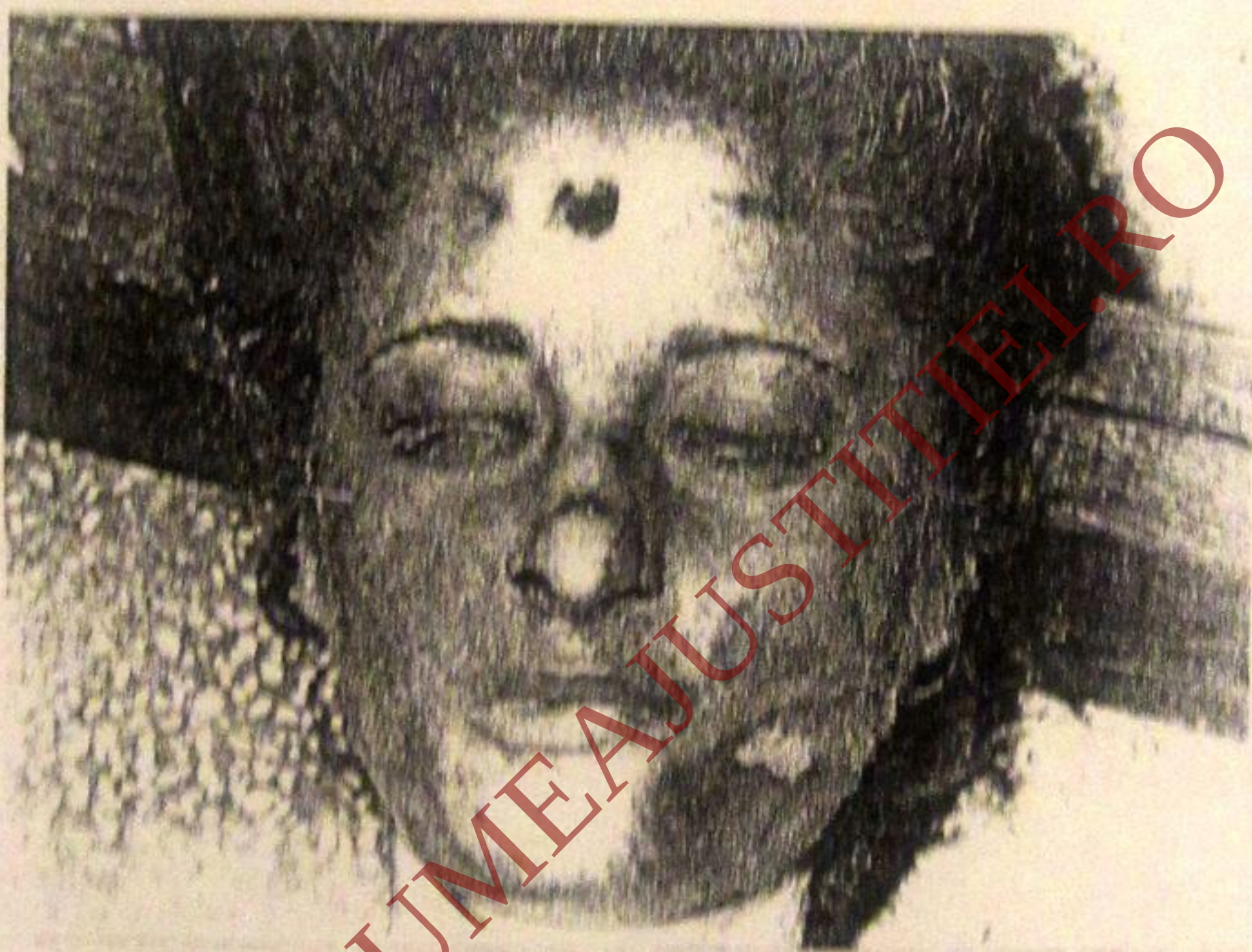

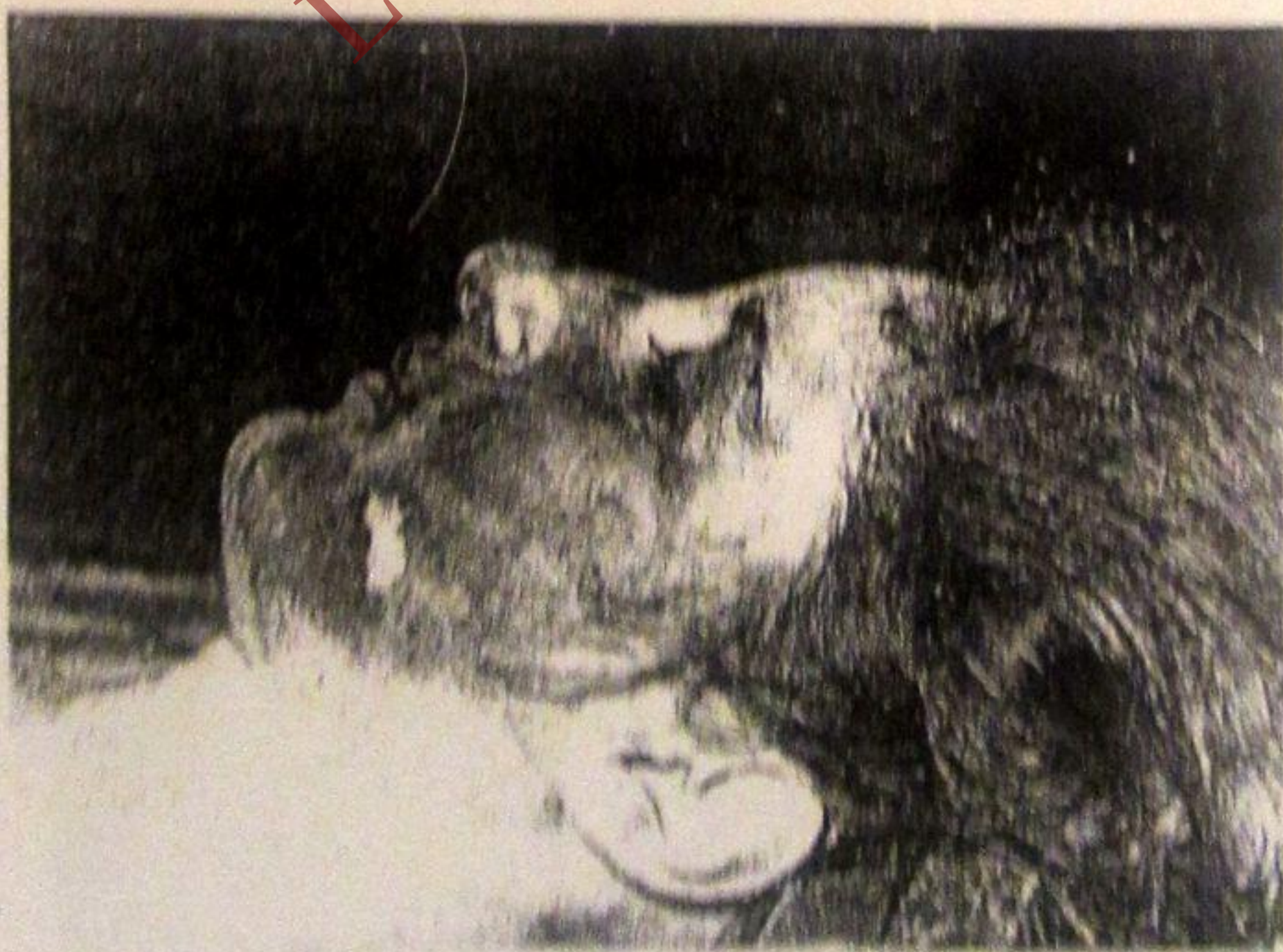

1901

101-57-1-10-111 as nominally as named BRIDA STAM

70-1011-1011-1011-1011